B Ghaye – A Desir

H, 30 ans

Bilan préchirurgie















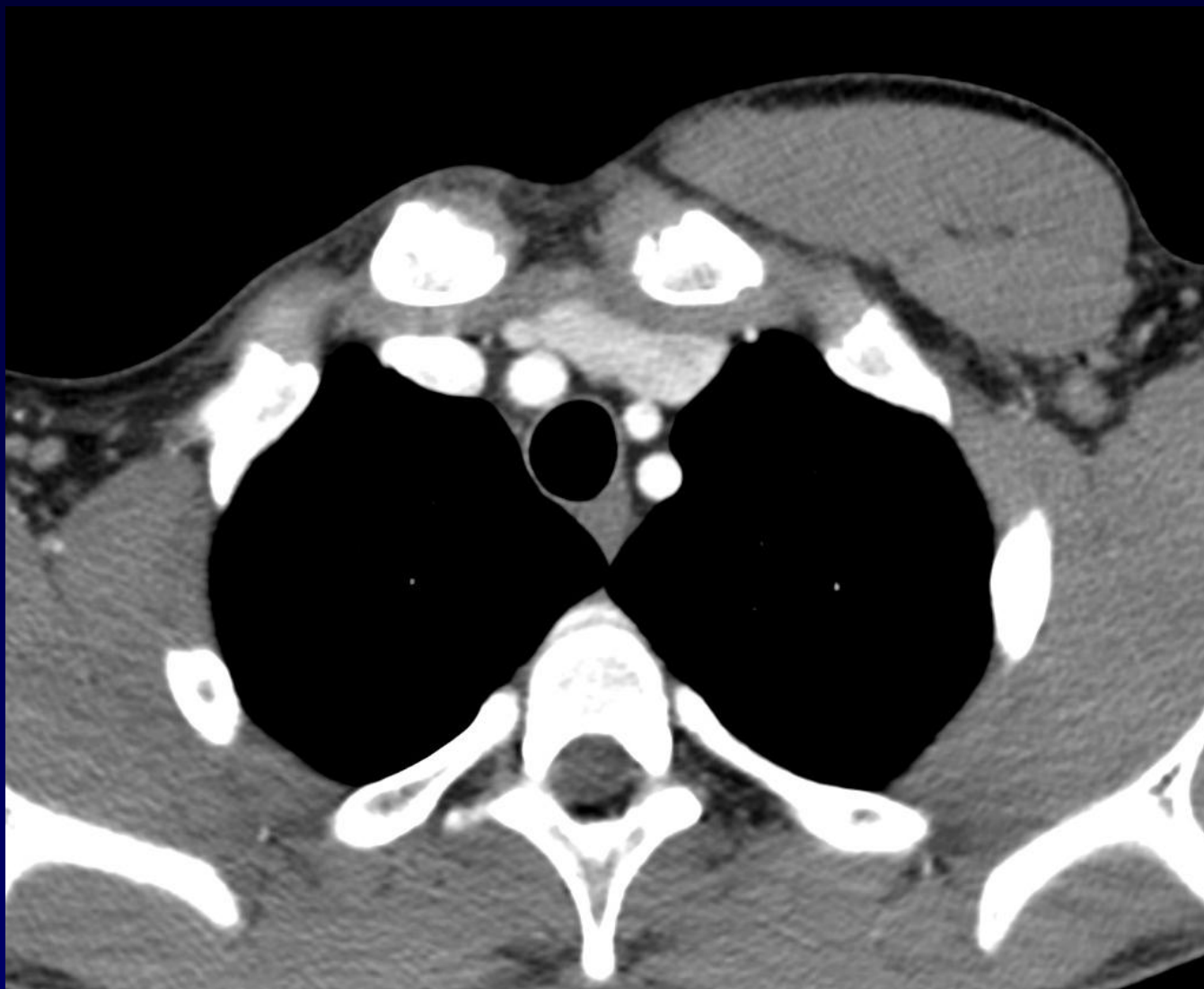

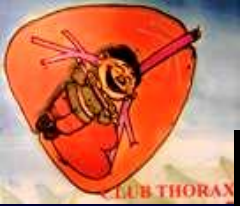

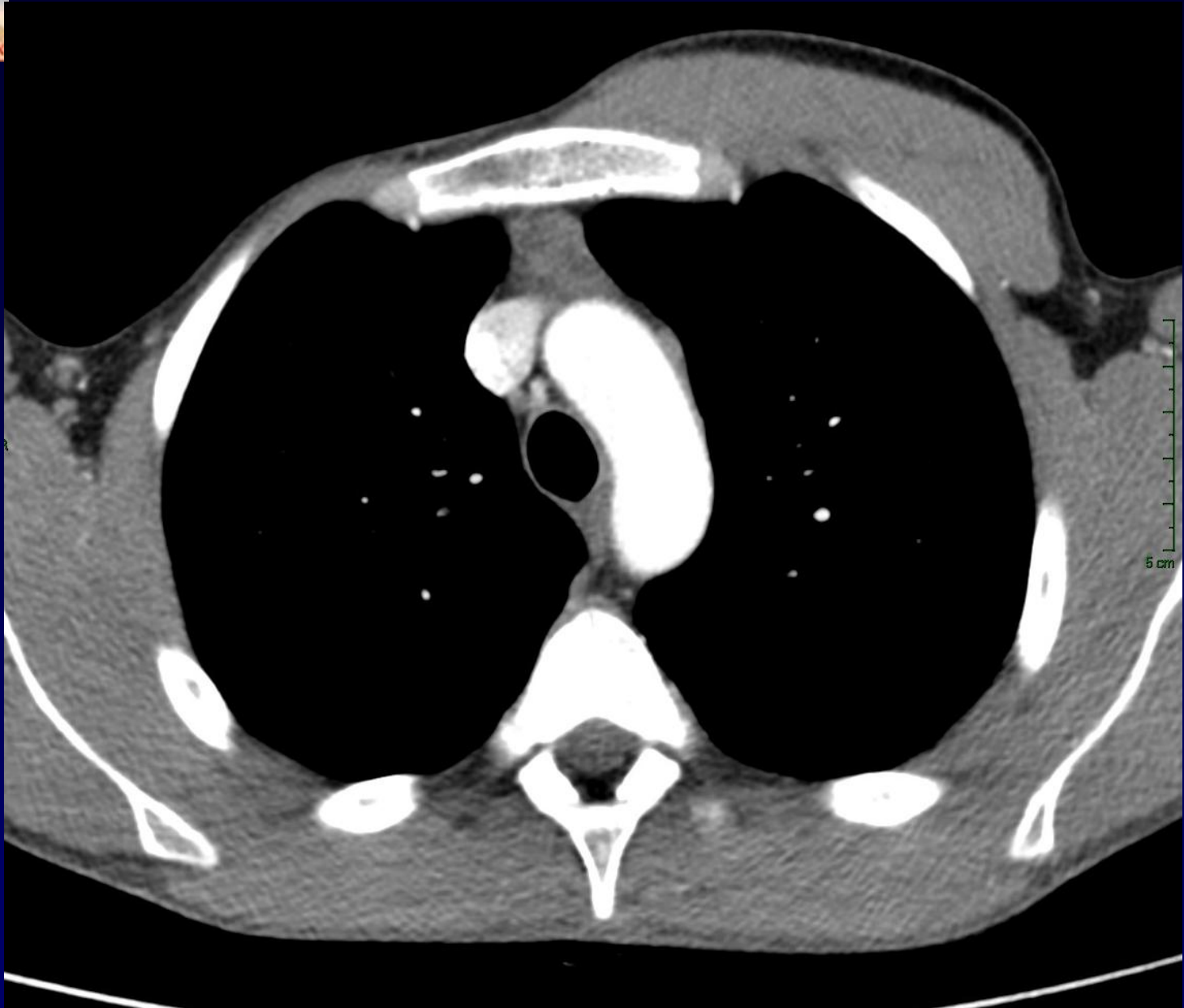

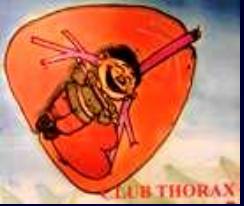

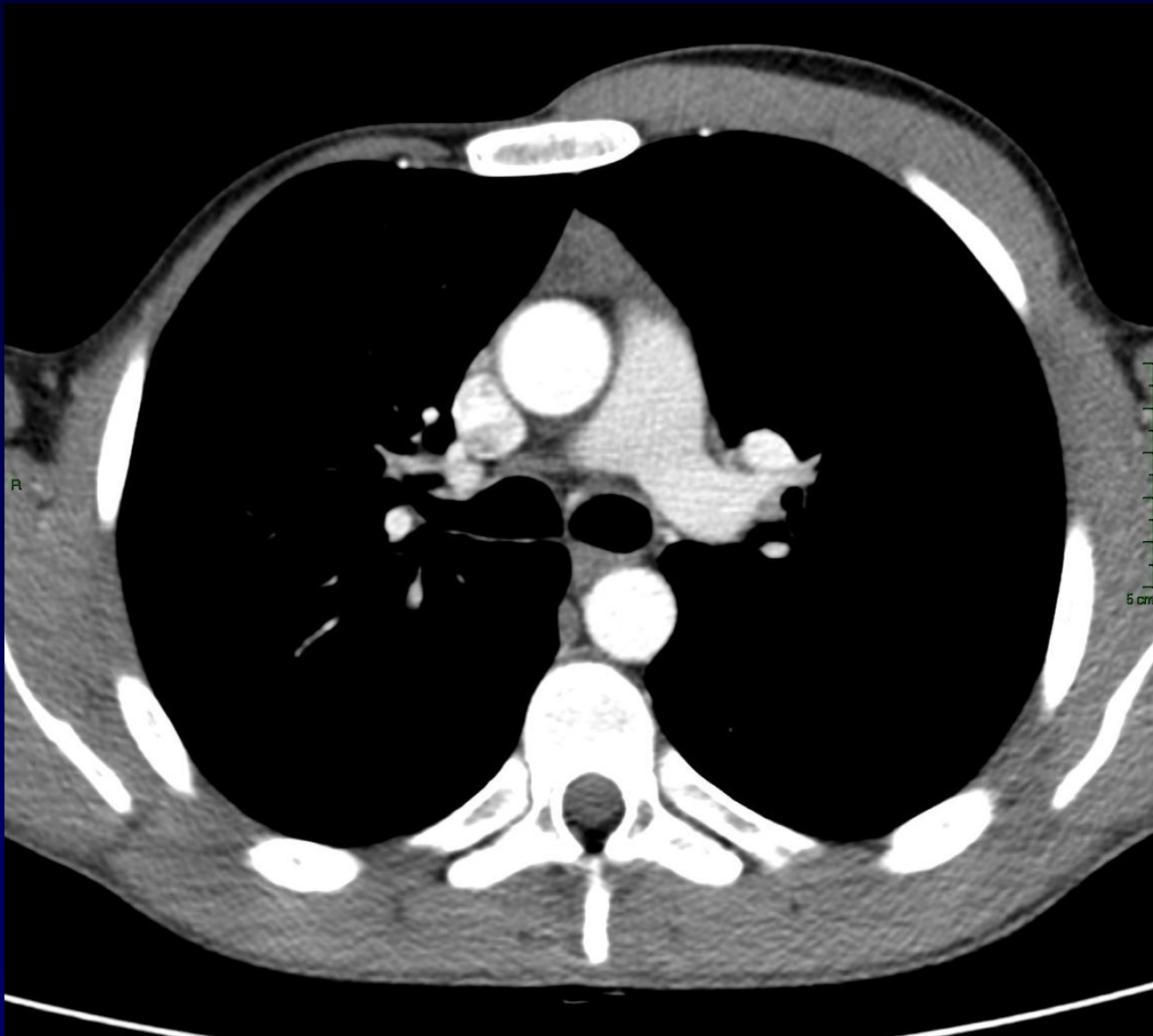

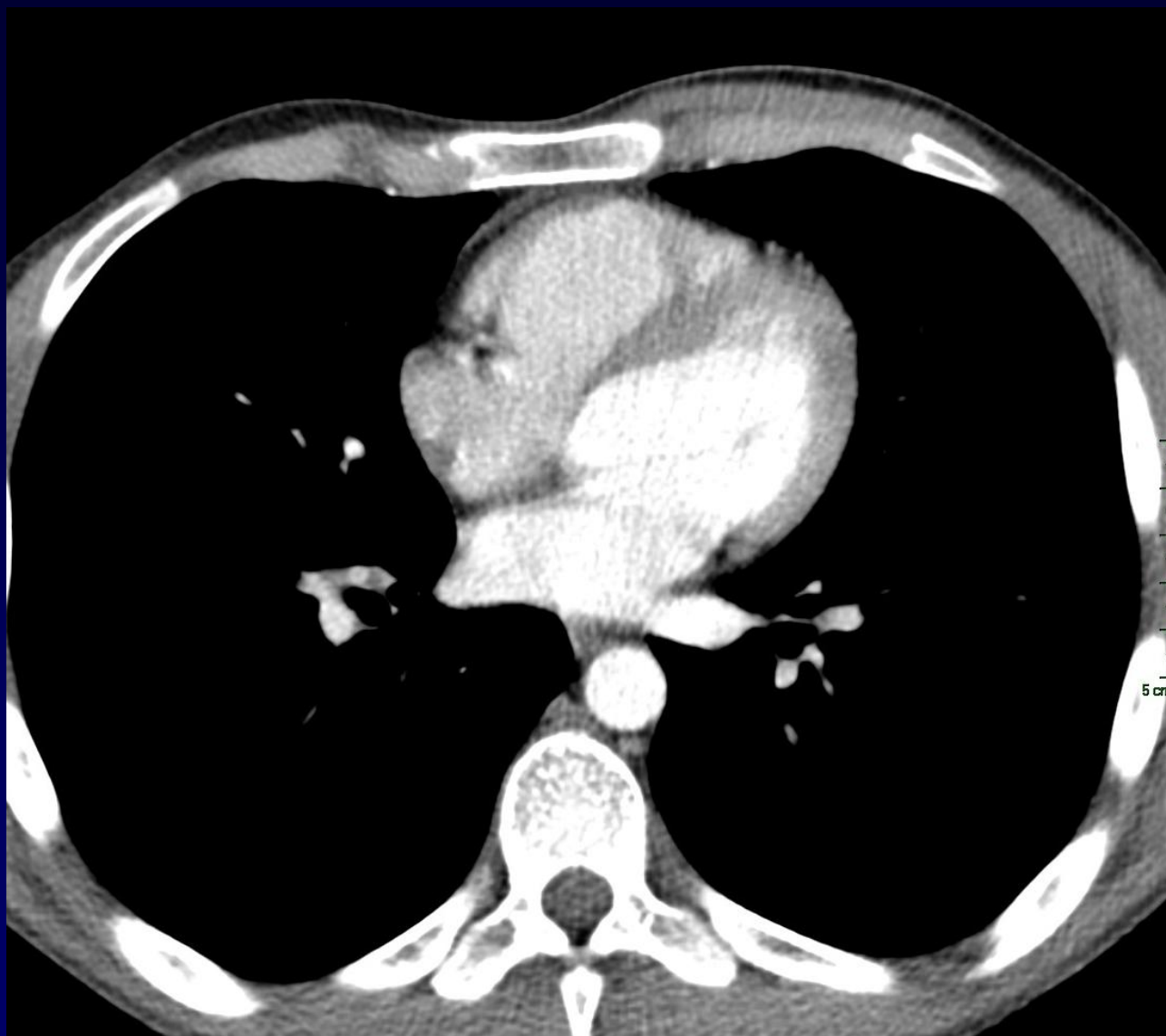

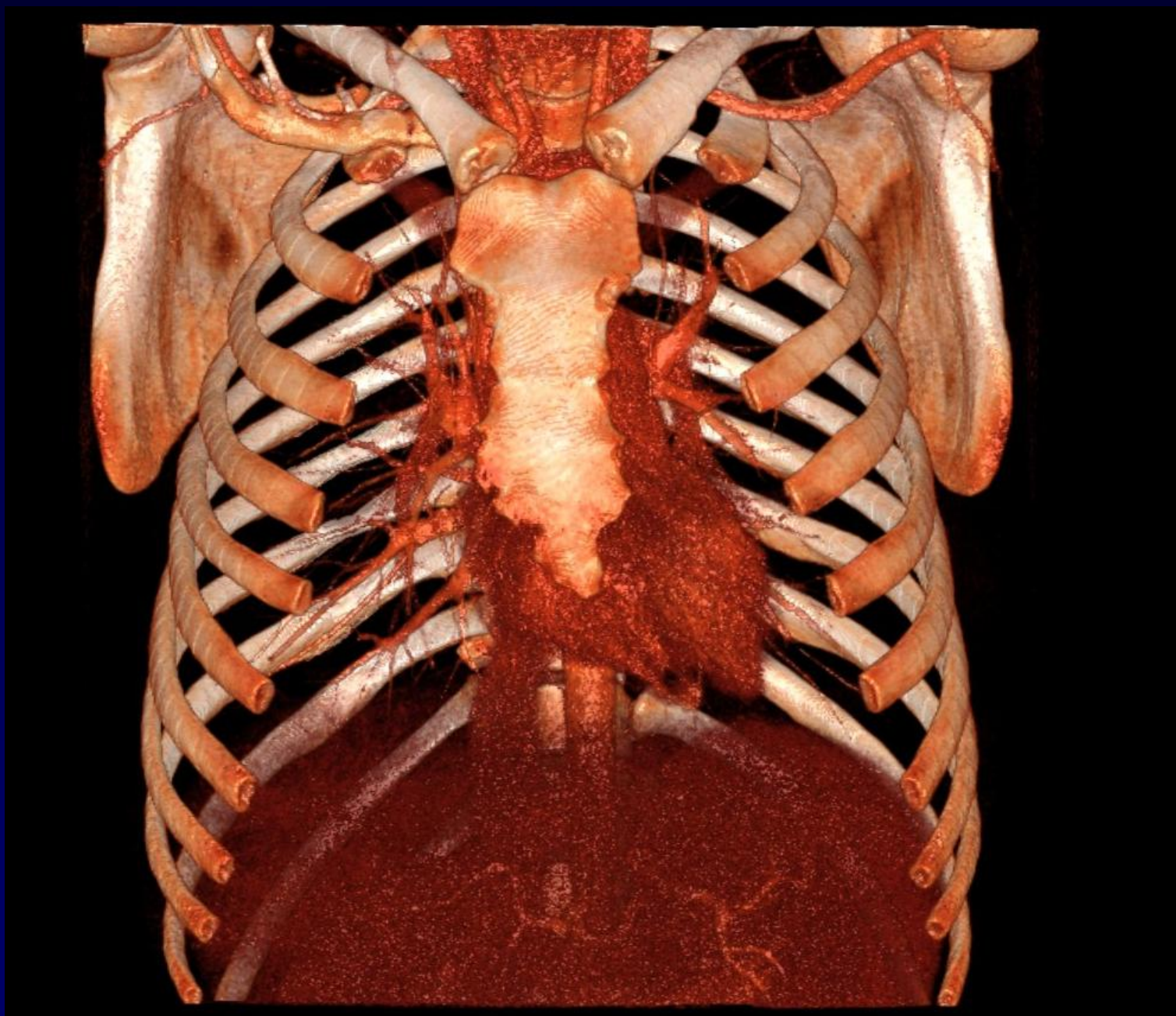

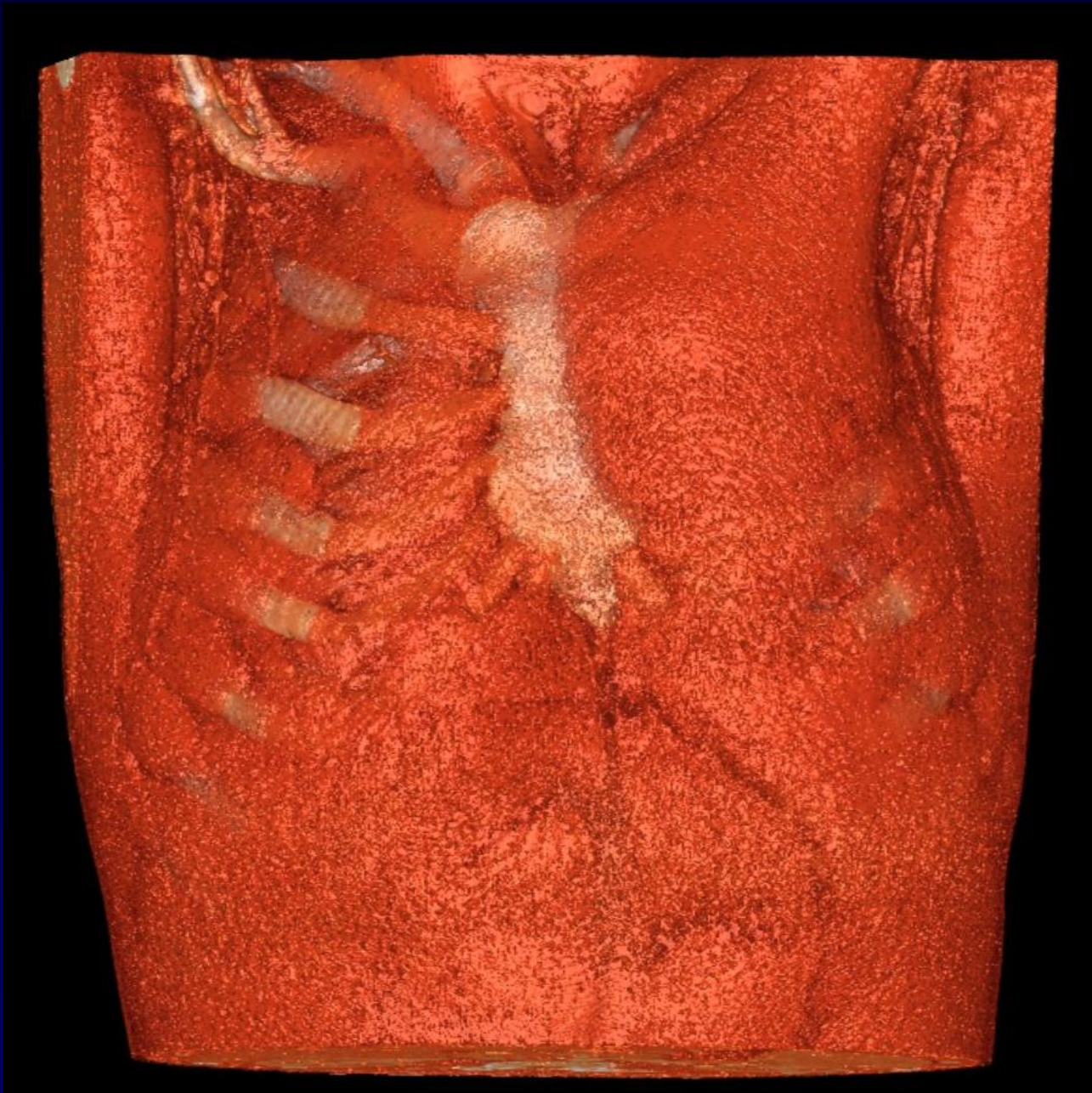

Diagnostic ?



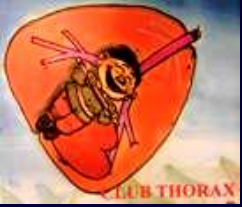

Diagnostic ?

Syndrome de Poland ou Pectoral aplasia-syndactily syndrome



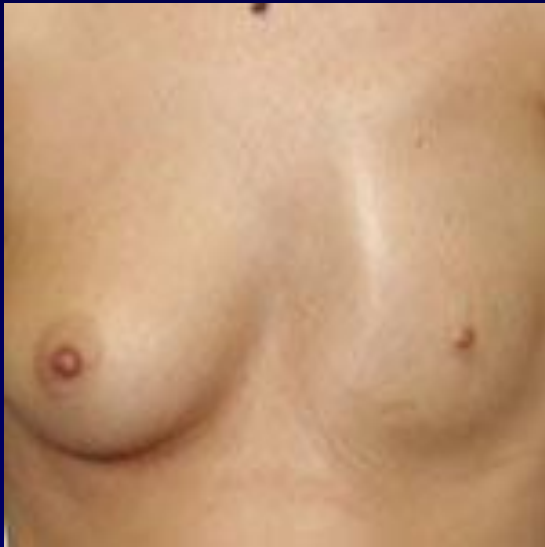

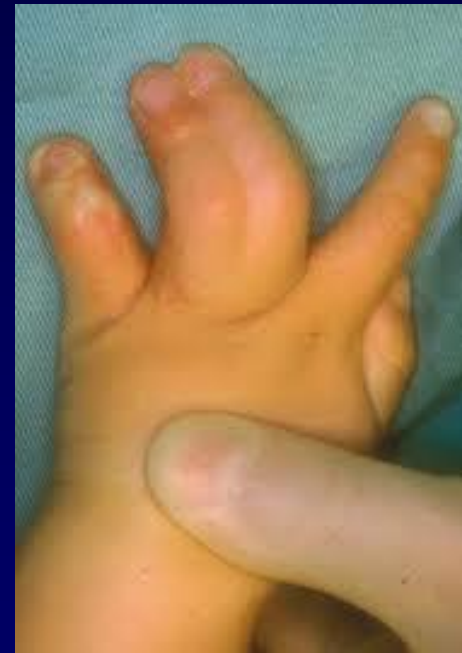

Images de Wikipedia et Orthobullets



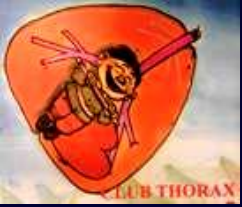

Evolution-Discussion-Point fort

Syndrome de Poland

- Autosomal récessif
- 1/7000 – 100000 naissances
- $M > F$
- Absence partielle ou totale du muscle grand pectoral
- Rarement bilatéral
- Anomalies associées:
 - Dysostoses de la main
 - Pectus excavatum
 - Anomalies du membre supérieur homolatéral
 - Absence du muscle petit pectoral
 - Hypoplasie du sein ou mamelon, hemithorax, cotes



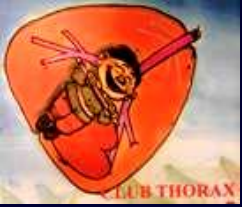

Evolution-Discussion-Point fort

Syndrome de Poland

- anomalie du diaphragme, dextrocardie, anomalie du foie, colon, reins, problèmes respiratoires fréquents
- Risque accru de: leucémie, lymphome NH, Cancer poumon et sein